

Een kleuter met een huidafwijking in het gezicht

Corieke van der Bas-Wolters, René W.A. Janssens en Renske S. Rijlaarsdam



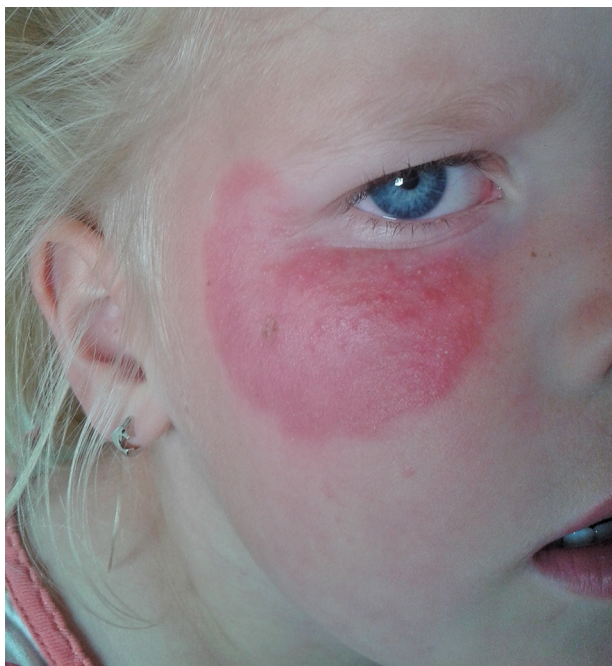

FIGUUR Erythemateuze, papulosquameuze plaque rond het rechter oog van patiënte. (Afgedrukt met toestemming van belanghebbende.)

CASUS

Een 4-jarig meisje had sinds 4 weken een langzaam uitbreidende, rode plek met schilfering rond haar rechter oog, die niet jeukte. De huisarts dacht aan een geïnfecteerde insectenbeet of erythema migrans omdat patiënte vaak in het bos kwam; uit de anamnese bleek echter niet dat patiënte was gebeten. De huisarts behandelde haar daarom met amoxicilline oraal gedurende 14 dagen en daarna met claritromycine oraal, maar de afwijking breidde zich uit. Omdat de huisarts ook een oppervlakkige dermatomycose overwoog schreef hij miconazol/hydrocortison lokaal voor, maar ook dit had geen effect. Daarop verwees de huisarts patiënte naar onze polikliniek Kindergeneeskunde. Wij zagen een fit meisje met een grote nummulaire, erythemateuze, papulosquameuze huidafwijking rond het rechter oog (figuur). Patiënte bleek thuis cavia's te houden. Vanwege het eenzijdige voorkomen, het aspect van de afwijking – roodheid, minimale centrale genezing en schilfering – en het contact met cavia's vermoedden we een dermatomycose, verkregen via de cavia's. Van de huidafwijking werd een huidschraapsel afgenomen en PCR toonde hierin dermatofyten. We schreven terbinafine 125 mg 1 dd oraal en ketoconazolcrème 20 mg/g 2 dd gedurende 2-4 weken voor en adviseerden patiënte ook de cavia's te laten behandelen. Zij herstelde daarna volledig.

Mensen hebben soms nauw contact met dieren, wat kan leiden tot zoönosen, ook als er bij het dier geen zichtbare afwijkingen zijn. Besmetting gaat via direct contact. Door eventuele huisdieren te laten behandelen kan re-infectie worden voorkomen.

DIAGNOSE

Zoönotische dermatomycose.

Belangenconflict en financiële ondersteuning: geen gemeld.

Aanvaard op 2 november 2016

Citeer als: Ned Tijdschr Geneeskd. 2017;161:D954

[KIJK OOK OP WWW.NTVG.NL/D954](http://www.ntvg.nl/D954)

Ziekenhuisgroep Twente, Almelo.

Afd. Kindergeneeskunde: drs. C. van der Bas-Wolters, coassistent;
drs. R.S. Rijlaarsdam, kinderarts.

Afd. Dermatologie: drs. R.W.A. Janssens, dermatoloog.

Contactpersoon: drs. R.S. Rijlaarsdam (r.rijlaarsdam@zgt.nl).